Téma: Kardiovaskulární soustava

Srdce (lat. cor, řec. kardia)



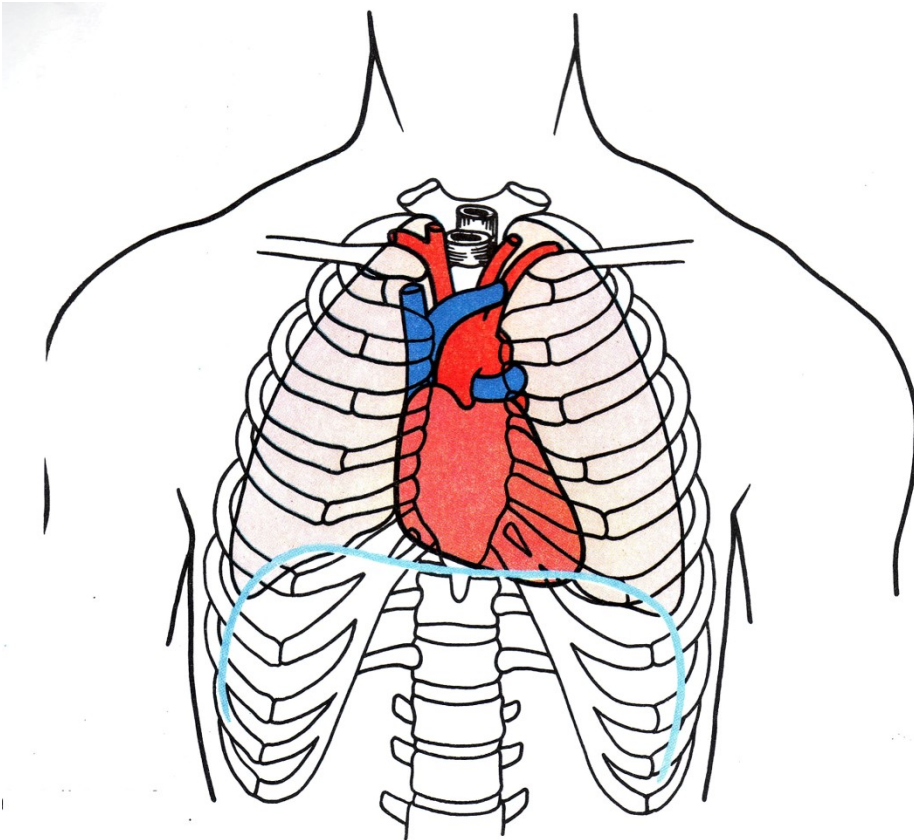

Uložení srdce v dutině hrudní
za hrudní kostí více vlevo.



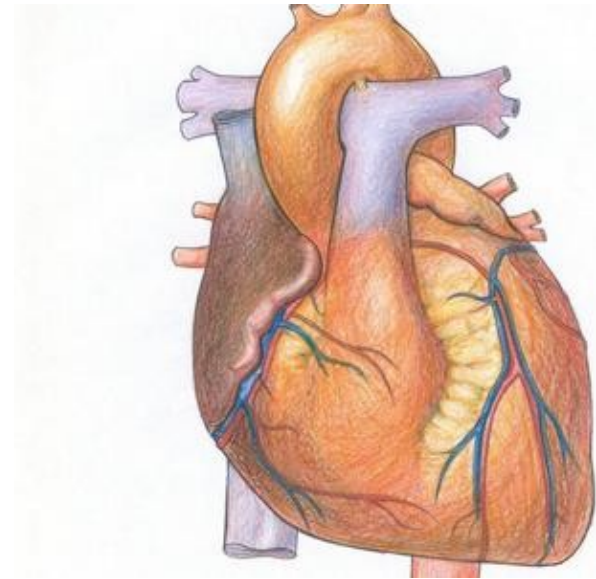

Hmotnost dospělého srdce: 230 – 340 g.

Stavba srdeční stěny

1. Zevní vrstva: přísrdečník - EPIKARD



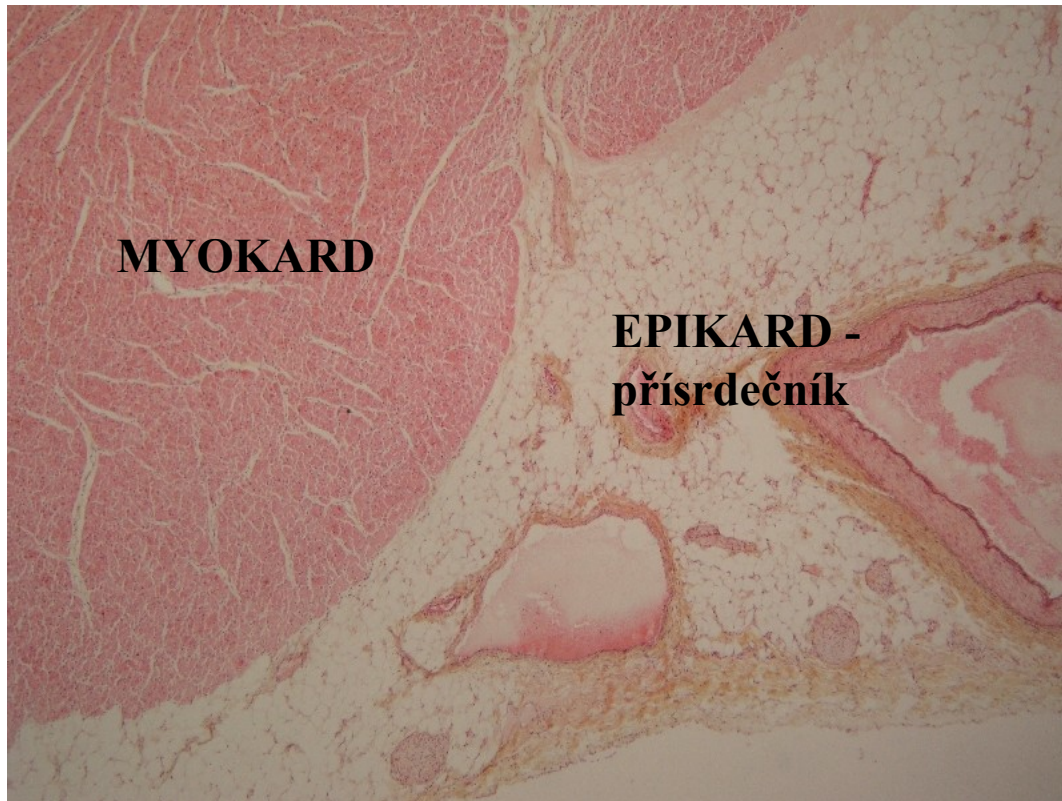

Tenká vazivová vrstva, přechází i na velké cévy, které jsou spojeny se srdcem.

Vytváří vazivový vak v němž je uloženo srdce: **osrdečník – PERIKARD.**

2. Střední vrstva: MYOKARD



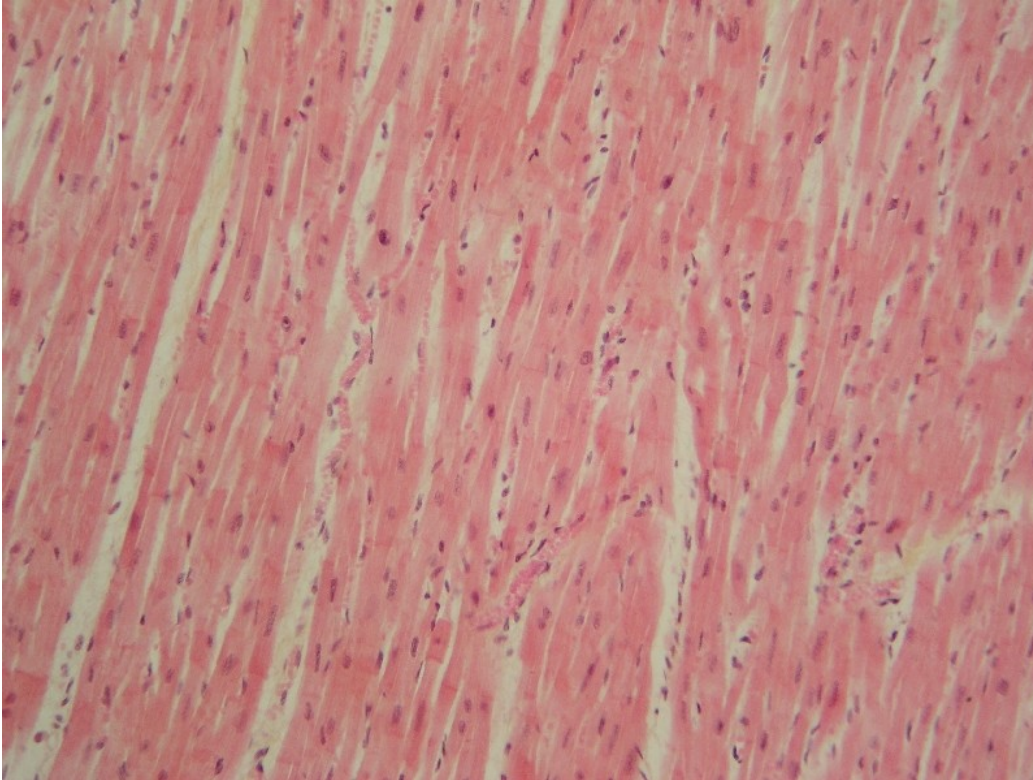

NNNejmohutnější vrstva, tvořena srdeční svalovinou - myokard.

3. Vnitřní vrstva: nitroblána srdeční - ENDOKARD



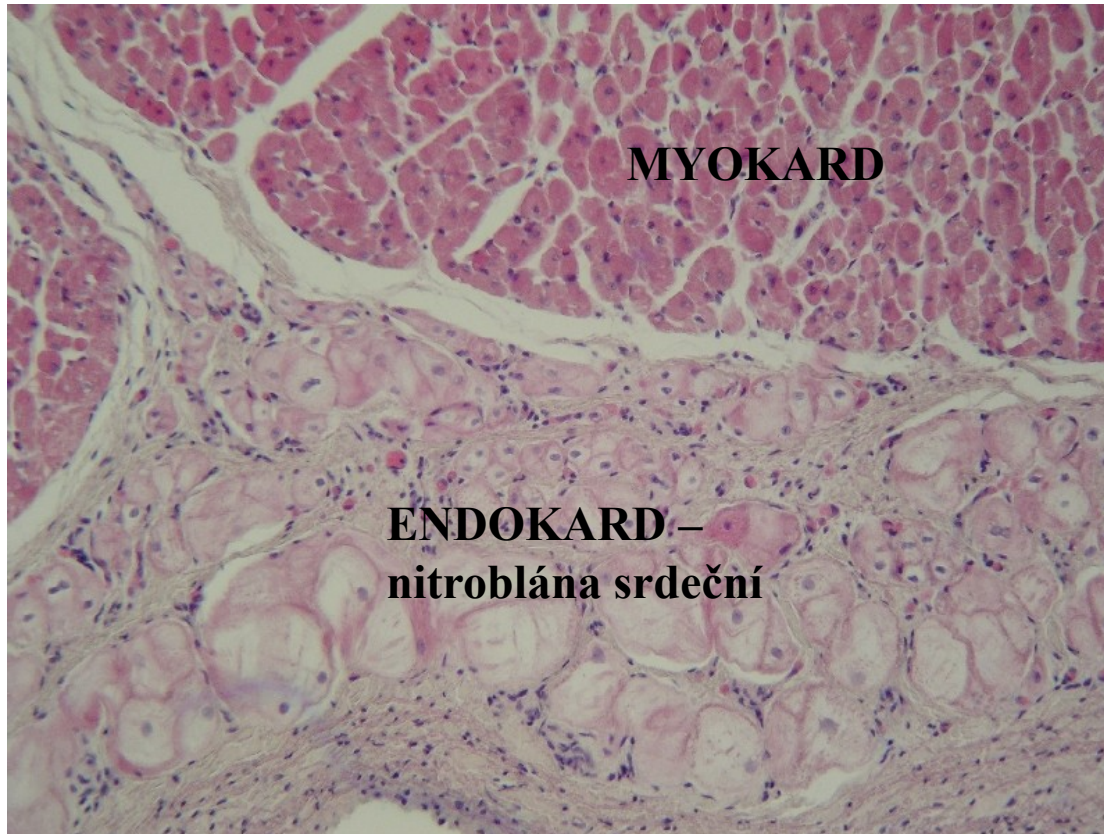

Tenká vazivová vrstva, která pokrývá vnitřní plochu srdečního svalu.

Na straně smáčené krví kryta endotelem (vytváří srdeční chlopně).

Stavba srdce zezadu a zdola



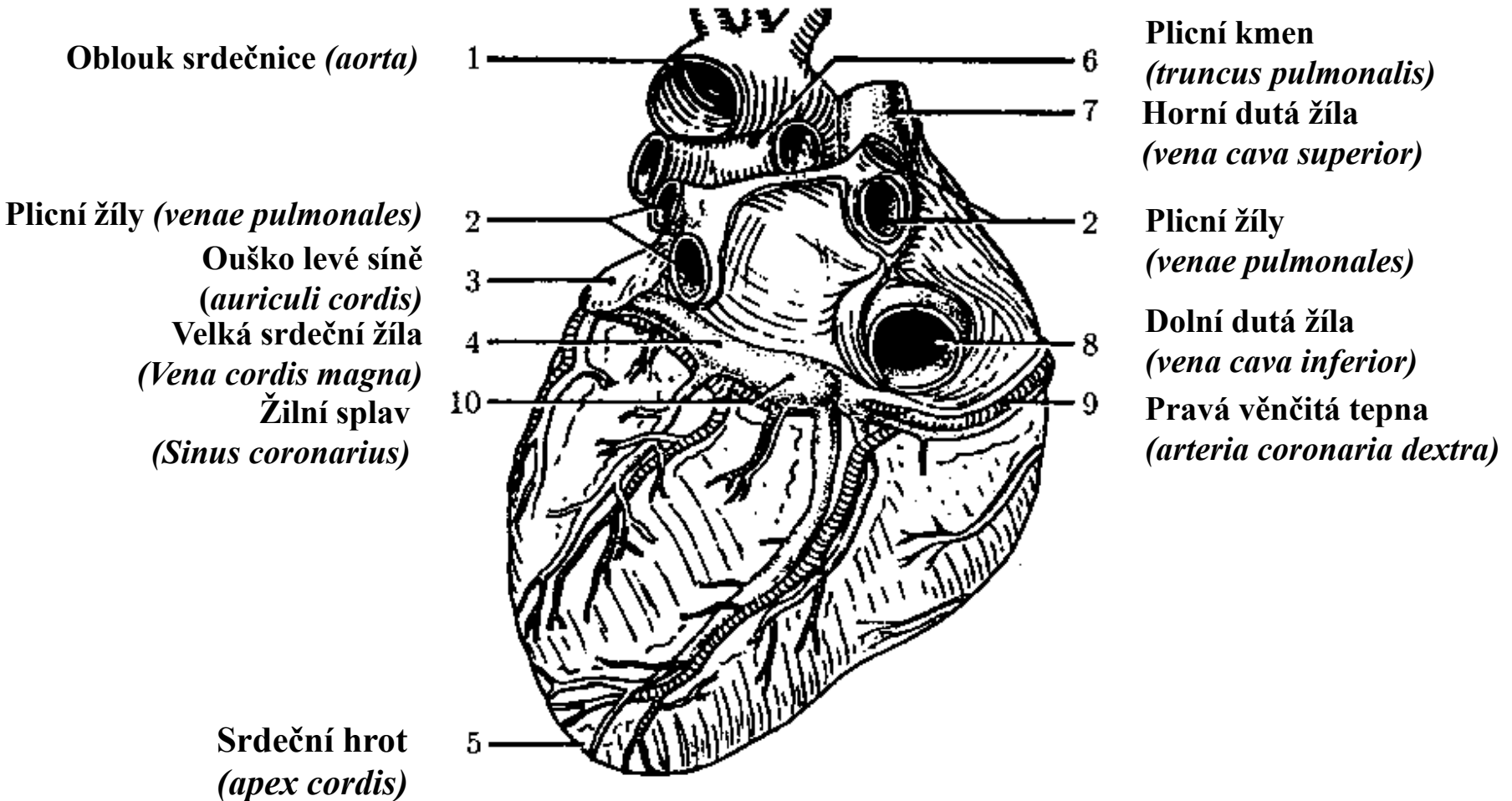

Průtok krve srdcem

